

Journal für  
**Gastroenterologische und  
Hepatologische Erkrankungen**

Fachzeitschrift für Erkrankungen des Verdauungstraktes

**Aktuelle Bilder: Dünndarmlymphom  
mit Retention der**

**Videoendoskopie-Kapsel**

Schima W, Turetschek K

*Journal für Gastroenterologische  
und Hepatologische Erkrankungen*

2005; 3 (3), 21

Österreichische Gesellschaft  
für Gastroenterologie und  
Hepatologie

[www.oeggh.at](http://www.oeggh.at)



**ÖGGH**

Österreichische Gesellschaft  
für Chirurgische Onkologie

[www.aco-asso.at](http://www.aco-asso.at)

**acoasso**  
Österreichische Gesellschaft für Chirurgische Onkologie  
Austrian Society of Surgical Oncology

**Homepage:**

**[www.kup.at/  
gastroenterologie](http://www.kup.at/gastroenterologie)**

**Online-Datenbank mit  
Autoren- und Stichwortsuche**

Indexed in EMBASE/Compendex, Geobase  
and Scopus

[www.kup.at/gastroenterologie](http://www.kup.at/gastroenterologie)

Member of the



Krause & Pachernegg GmbH · VERLAG für MEDIZIN und WIRTSCHAFT · A-3003 Gablitz

P.b.b. 032035263M, Verlagspostamt: 3002 Purkersdorf, Erscheinungsort: 3003 Gablitz

# NEUES AUS DEM VERLAG

## Abo-Aktion 2016

Wenn Sie Arzt sind, in Ausbildung zu einem ärztlichen Beruf, oder im Gesundheitsbereich tätig, haben Sie die Möglichkeit, die elektronische Ausgabe dieser Zeitschrift kostenlos zu beziehen.

Die Lieferung umfasst 4–6 Ausgaben pro Jahr zzgl. allfälliger Sonderhefte.

Das e-Journal steht als PDF-Datei (ca. 5–10 MB) zur Verfügung und ist auf den meisten der marktüblichen e-Book-Readern, Tablets sowie auf iPad funktionsfähig.

➔ ☒ **Bestellung kostenloses e-Journal-Abo**

## Besuchen Sie unsere zeitschriftenübergreifende Datenbank

➔ ☒ **Bilddatenbank**

➔ ☒ **Artikeldatenbank**

➔ ☒ **Fallberichte**

## Die meistgelesenen Artikel:

➔ **Journal für Gastroenterologische und  
Hepatologische Erkrankungen**

➔ **Journal für Klinische Endokrinologie und Stoffwechsel**

➔ **Journal für Mineralstoffwechsel**

# DÜNNDARMLYMPHOM MIT RETENTION DER VIDEOENDOSKOPIE-KAPSEL

Ein 73-jährige Patientin, die seit Jahren an Zöliakie leidet und im Jahre 1998 wegen eines intestinalen immuno-blastischen NHL Ileum-teilreseziert wurde, wurde wegen Verdachts auf neuerlichen Lymphom-Befall zum Enteroklysma-CT zugewiesen. Die Enteroklysma-CT zeigt einen Tumor mit Wandverdickung des Ileums (Abb. 1, schwarzer Pfeil), dem Lymphom entsprechend. Die coronale 3D-Rekonstruktion des Multidetektor-CT-Datensatzes (Abb. 2) zeigt neben dem Lymphom (schwarzer Pfeil) einen metallischen Fremdkörper in der Dünndarmschlinge proximal des

Tumors (weißer Pfeil). Eine andere „Fenstereinstellung“ (= Grauwerteinstellung) des CT-Bildes (Abb. 3) zeigt den Fremdkörper genauer: Es handelt sich um eine retinierte Kapsel einer Videoendoskopie, die einige Tage vor der CT durchgeführt wurde, jedoch ohne durchschlagenden Erfolg blieb!

**Korrespondenzadresse:**  
Univ. Prof. Dr Wolfgang Schima  
Univ. Klinik für Radiagnostik  
Medizinische Universität Wien  
A-1090 Wien,  
Währinger Gürtel 18–20  
E-mail:  
wolfgang.schima@meduniwien.ac.at

Abbildung 1

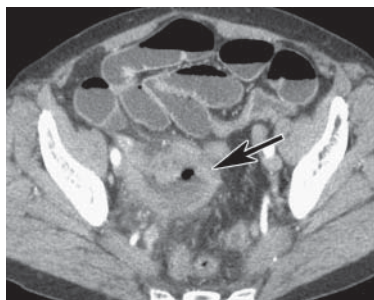

Abbildung 2

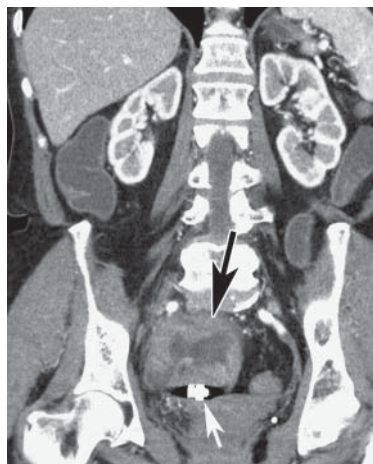

Abbildung 3



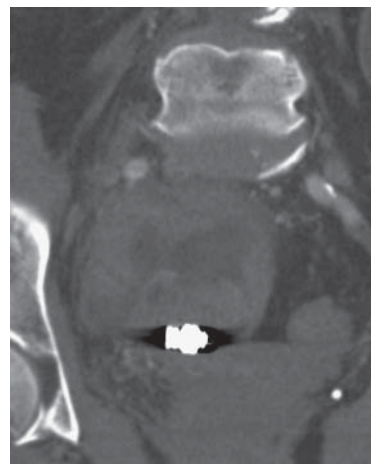

**NEU – Filme auf [www.kup.at/gastroenterologie](http://www.kup.at/gastroenterologie)**

Diese Bilder finden Sie demnächst auch als Videofilm auf unserer Homepage!

## Haftungsausschluss

Die in unseren Webseiten publizierten Informationen richten sich **ausschließlich an geprüfte und autorisierte medizinische Berufsgruppen** und entbinden nicht von der ärztlichen Sorgfaltspflicht sowie von einer ausführlichen Patientenaufklärung über therapeutische Optionen und deren Wirkungen bzw. Nebenwirkungen. Die entsprechenden Angaben werden von den Autoren mit der größten Sorgfalt recherchiert und zusammengestellt. Die angegebenen Dosierungen sind im Einzelfall anhand der Fachinformationen zu überprüfen. Weder die Autoren, noch die tragenden Gesellschaften noch der Verlag übernehmen irgendwelche Haftungsansprüche.

Bitte beachten Sie auch diese Seiten:

[Impressum](#)

[Disclaimers & Copyright](#)

[Datenschutzerklärung](#)

## Fachzeitschriften zu ähnlichen Themen:

➔ [\*\*Journal für Gastroenterologische und Hepatologische Erkrankungen\*\*](#)

➔ [\*\*Journal für Klinische Endokrinologie und Stoffwechsel\*\*](#)

➔ [\*\*Journal für Mineralstoffwechsel\*\*](#)

Krause & Pachernegg GmbH · Verlag für Medizin und Wirtschaft · A-3003 Gablitz

## Wir stellen vor:



## Journal für Pneumologie

Homepage:

[www.kup.at/pneumologie](http://www.kup.at/pneumologie)